

# MANIFESTACIONES CLÍNICAS

## Enf. de Kawasaki

Más frecuente <5 años  
Fiebre



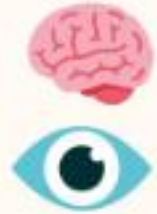

Irritabilidad  
Ojo: inyección  
conjuntival no  
supurativa

Linfadenopatía cervical  
unilateral



Hiperemia faríngea  
Lengua en fresa  
Labios fisurados



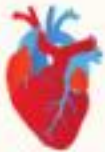

Aneurismas coronarios y  
menos frecuente  
miocarditis, derrame  
pericárdico



Exantema polimorfo  
(excepto vesicular)  
Edema y eritema de manos  
y pies

## PIMS

Niños y adolescentes  
Fiebre / choque tóxico



Confusión, cefalea,  
alteración del estado  
de alerta  
Conjuntivitis

Linfadenopatía cervical



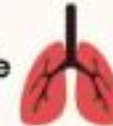

Tos, Requerimiento de  
oxígeno



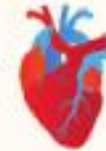

Miocarditis, valvulitis,  
derrame pericárdico



Dolor abdominal  
Diarrea y vómito



Exantema, edema de  
manos y pies



Art work:  
@reumatologapediatra